



Clinica Veterinária
MORADA DOS ANIMAIS

Dra. Elizabeth B. Lima

CRMV - SP 4562

Dra. Adriana G. Varela

CRMV - SP 9294

Dr. João Pinheiro P. Barros

CRMV - SP 17.823

RADIOGRAFIA COXOFEMORAL

Raça: BORDER COLLIE

Sexo: FÊMEA Cor: VERMELHA

Nome: CAZUNATTI HERMIONE ASTORIA VON D'VICZ

Nascimento: 18/6/19 MC: SPS/19/00289

MC: 900115000830830

Proprietário: Natalia Fortes de Lima

LAUDO RADIOGRÁFICO

O animal acima foi submetido a exame de displasia de coxo femoral, obtendo resultado **HD (-) Normal (A)**, para membros posteriores, apresentando articulações coxofemorais congruentes bilateralmente; acetábulos profundos e bem demarcados; cabeças femorais concêntricas e bem demarcadas.

Embu das Artes, 12 de junho de 2021.

Adriana Gomes Varela
CRMV 9294

R

L



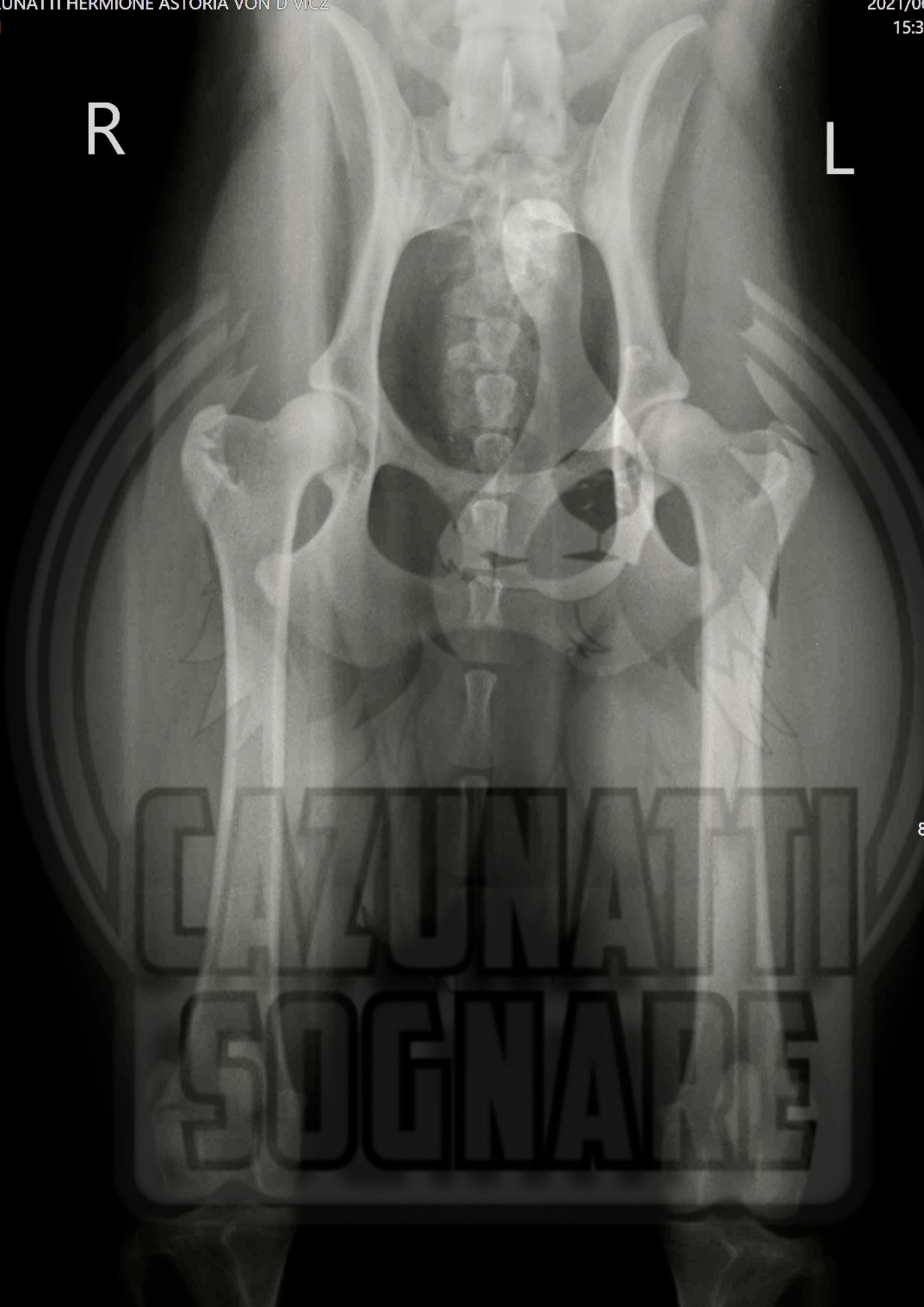

800p